

# Bemutatok egy EKG-t

Szegedi Nándor

Városmajori Szív- és Érgyógyászati Klinika, Budapest

Levelezési cím:

Dr. Szegedi Nándor, szegedi.nandor@semmelweis.hu

A 72 éves nő anamnézisében 2 évvel ezelőtti perzisztens pitvarfibrilláció miatt végzett katéteres abláció szerepel (ennek során pulmonális véna izoláció /PVI/ tör-

tént). Egy hónapja ismét magasabb pulzust tapasztal, kontroll EKG-n az alábbi látható. Milyen ritmuszavar állhat a panaszok hátterében?



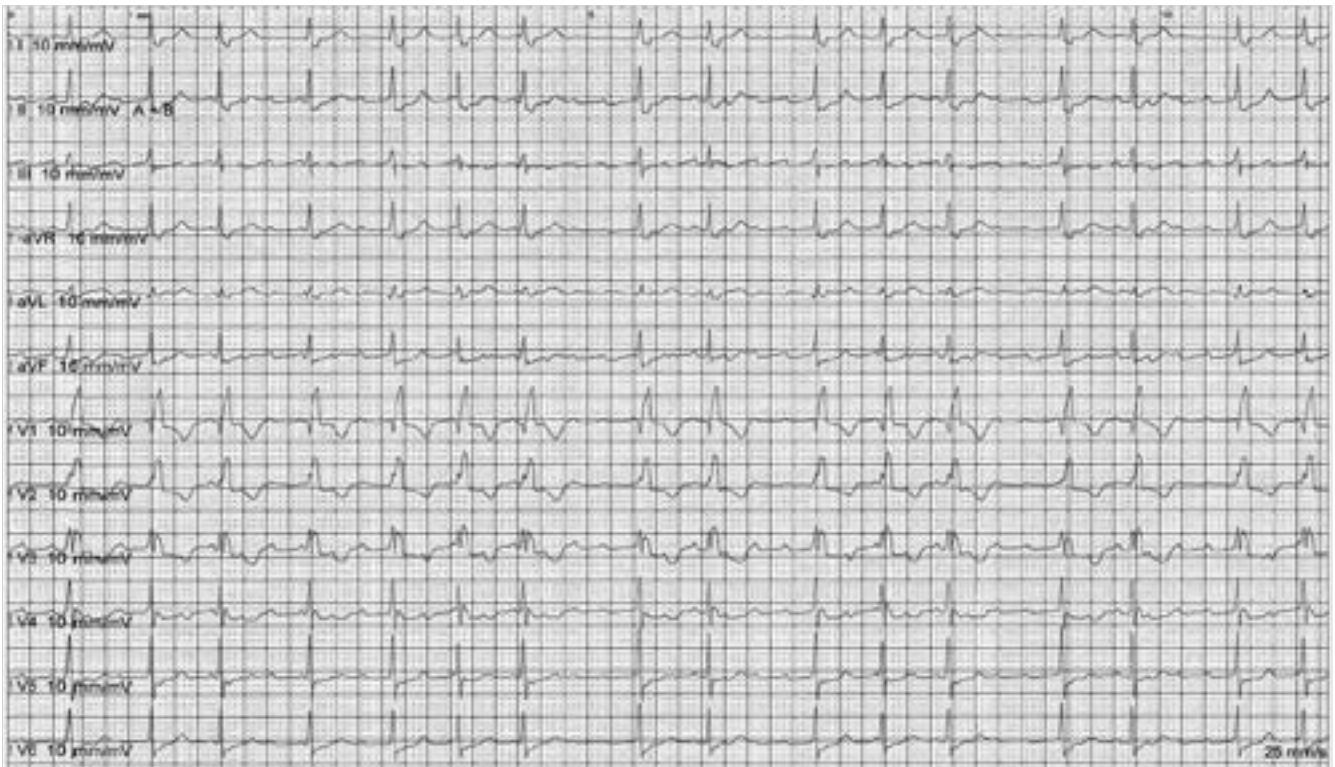

1. ÁBRA. Panasz alatt készült EKG

## Mi látható az EKG-n?

**A:** AV-reentry tachycardia, szárblokkal.

**B:** AV-nodalis reentry tachycardia, szárblokkal.

**C:** Típusos jobb pitvari flutter, szárblokkal.

**D:** Atípusos, bal pitvari flutter, szárblokkal.

**E:** Pitvarfibrilláció szárblokkal.

A feladvány megfejtése a 62. oldalon található.